Name: _____

Date: _____

Histoloji 101



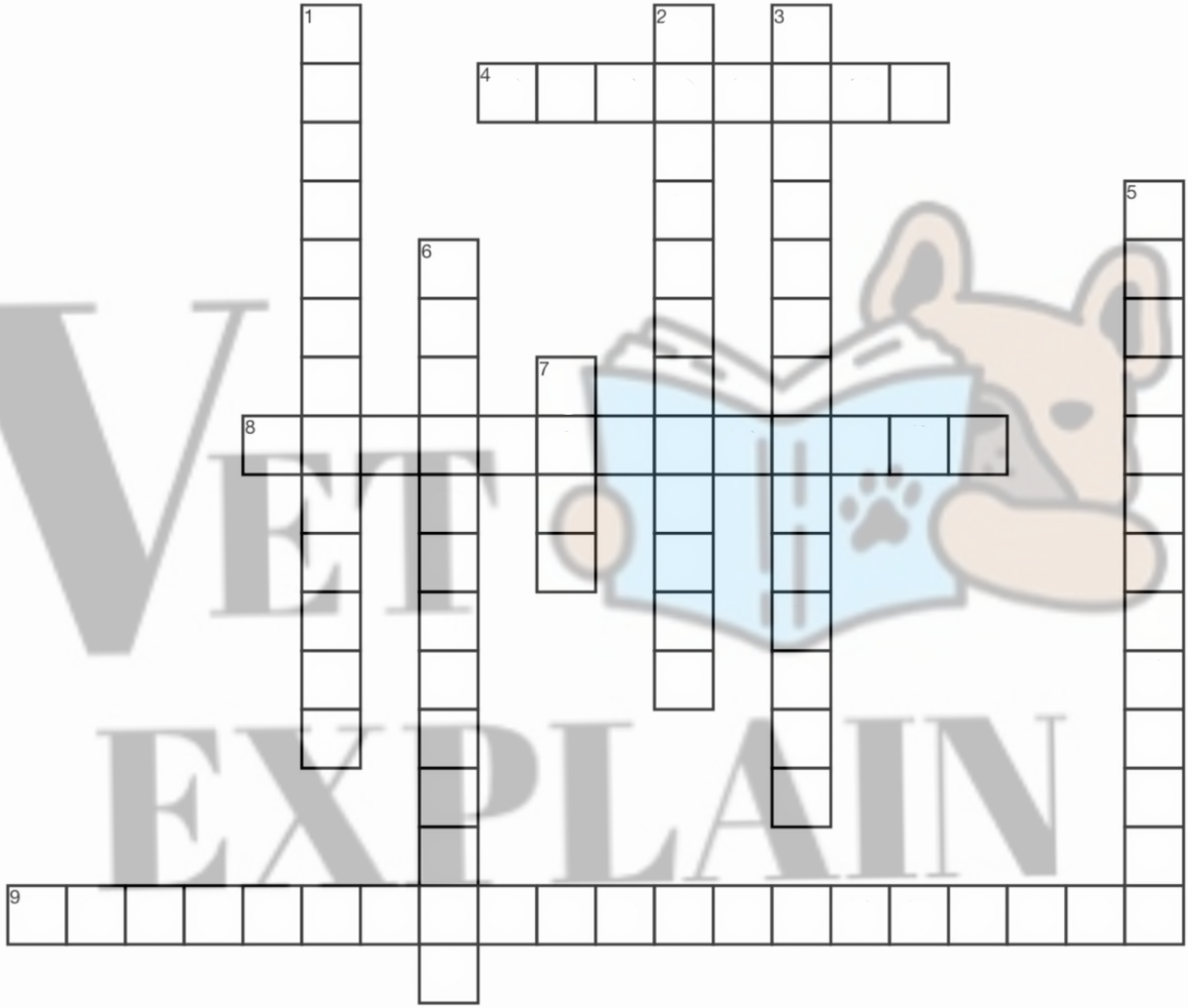

Across

4. Kas yapısının birincil bozukluklarıdır. Doğuştan, metabolik veya inflamatuvar olabilir.
8. Dişilerde nötrofillerin nükleusunda lobların birinden çıkan karakteristik bir çıkıntıdır. Adli tıpta kan örneklerinde cinsiyet tayinlerinde kullanılır.
9. Kalıtsal hasarlı kollajen üretiminden oluşan sendromdur. Eklem hareketliliğinde artış, kalça çıkıklığı, ana arterlerin yırtılması ve venlerin genişlemesine yol açar.

Down

1. Kemikleri yıkıma uğratan hücrelerdir.

2. Kıkırdağın yapısında bulunup lifleri ve temel maddeyi sentezleyen hücrelerdir.

3. Tek katlı prizmatik epitelde apikal yarımında mukus salgılayan hücrelerdir.

5. Yangının ve immun reaksiyonların meydana geldiği dokudur.

6. Olgun bağ dokunun en sık görülen hücreleridir. Düzensiz şekilli ve çekirdekleri limon çekirdeği gibidir.

7. En fazla bulunan kollajendir. İplik düzeyindedir. Kemik, dentin, tendon, organ kapsülleri, deride bulunur.