Name: _____

Date: _____

Göz



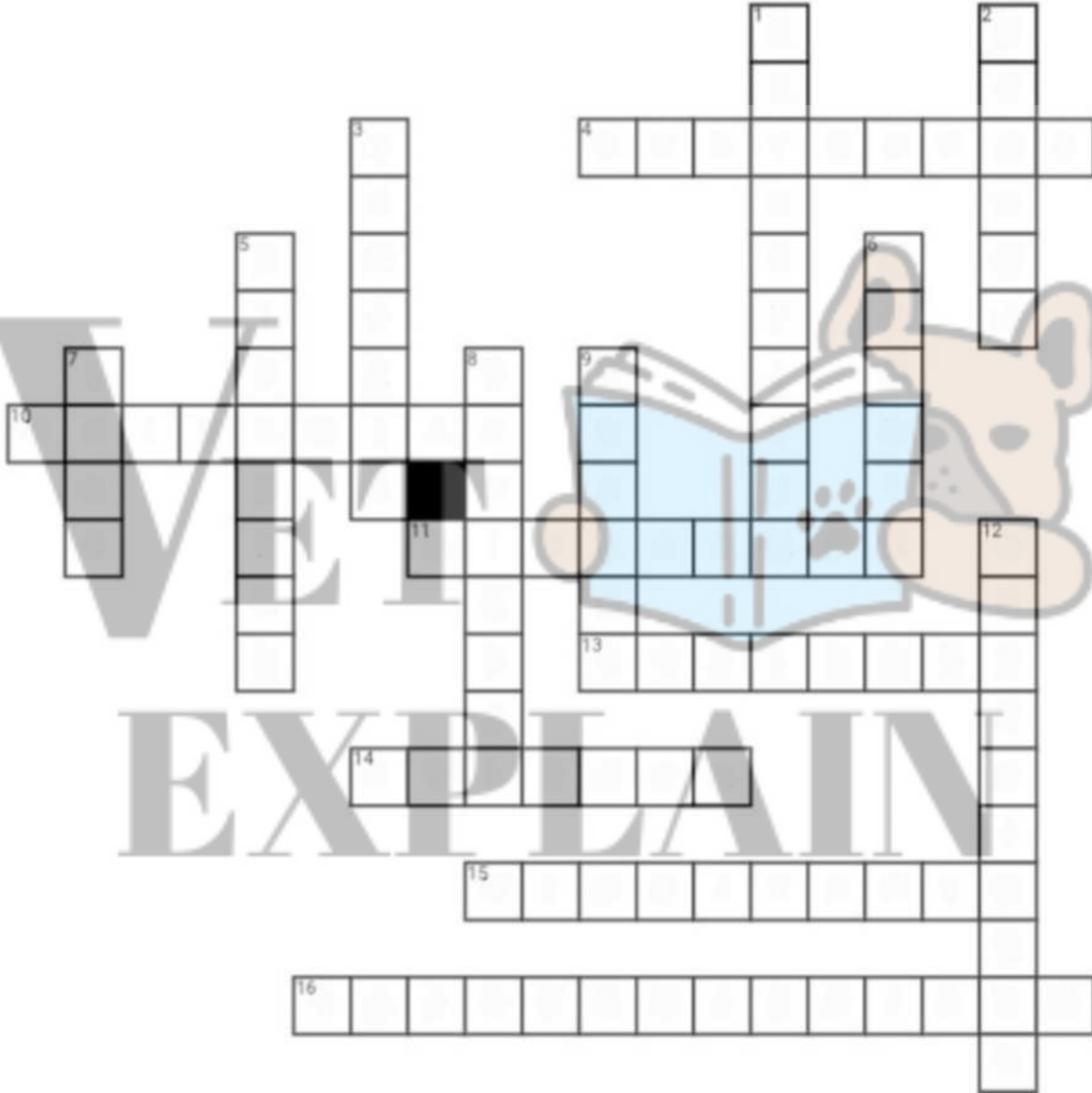

Across

- 4.** Moll ve Zeis bezlerinin apsesi ile oluşan hordeolum çeşidi.
- 10.** İnternal hordeolum bu bezin apse yapmasıyla oluşur.
- 11.** Göz küresinin hareket bozukluğu, periyodik hareketler görülür.
- 13.** Test kağıdının uç kısmını alt konjunktival keseye ve 3. göz kapağına yerleştirip gözyaşı miktarını değerlendirdiğimiz testin adı: Gözyaşı Testi

- 14.** Gözyaşı miktarının 25 mm üzerinde olması.

- 15.** Pupillanın genişlemesi.

- 16.** Kedi, köpek, geyik gibi hayvanların gözlerinde ışığı sarı, yeşil, mavi renklerde yansıtma özelliği olan ince bir katman.

Down

- 1.** Av köpeği ve Setter ırklarının predispoze olduğu, alt göz kapağının dışarıya doğru dönmesi durumu.

- 2.** Nervus opticus'un birbiriyle çapraz temas ettiği, miyelin kılıfsız bölge: Opticum

- 3.** Konjunktivada şiddetli ödem.

- 5.** Ön kamarada kan bulunması.

- 6.** Pupillanın daralması.

- 7.** Arka sineşi irisin bu bölgeye yapışmasıyla oluşur.

- 8.** İrisin korneaya yapışması.

- 9.** Göz kapaklarının lateral açıda birleşme yeri: Lateral

- 12.** Göz küresinin pozisyon bozukluğu, şaşılık.