

ANATOMİ202

Across

2. Costae fluctuantes olarak isimlendirilen anatomik yapının türkcesi
8. Testisin yüzeyi kolajen iplikler ile büyük kan damarlarını içeren Tunica..... adı verilen bir fibröz kapsül ile örtülür.
9. Vücuttaki en büyük bezdir. Hem ekzokrin hem de endokrin fonksiyona sahip organdır.
10. Duvarı diğerinden daha kalın olan kalp karıncığı
11. Soluk borunda bulunan "C" şeklinde bulunan hiyalin kıkırdak yapısı
13. Pet hayvanlarında genellikle nabız almak için tercih edilen damar
14. Üç çiğneme kasından birisidir

Down

1. M.seitendinosus vekaslarının arasında kalan bölge genellikle klinikte IM enjeksiyon için kullanılır.
3. Omurilikte bulunan glia hücreleri ile sinir hücre gövde ve uzantılarından oluşan enine kesitte kelebek veya H-harfi şeklinde görünen diğer adı gri cevher olan yapı
4. Karın boşluğunda bulunan tek organların kanını toplayarak karaciğere taşıyan damarın adı



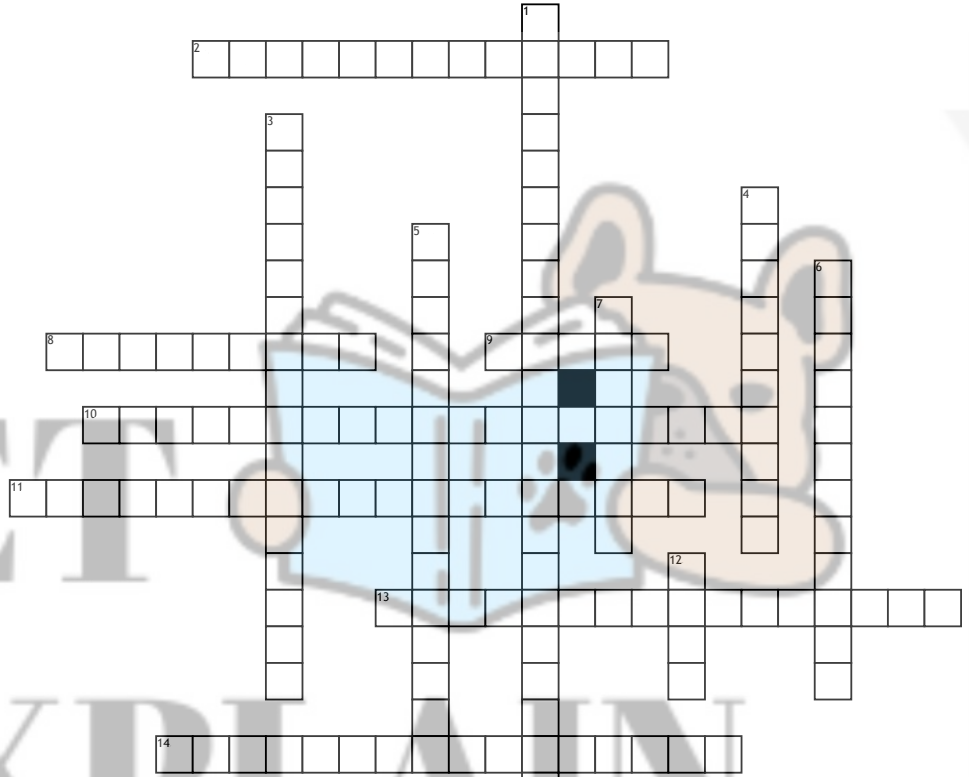

5. Fossa retromandibularis'te cartilago auricularis'in ventralinde bulunan tükürük bezi
6. Ense kemiği
7. Bir çift kemikten oluşan kafatasının facial bölümünün tabanının büyük bir kısmı oluşturur ve sert damağın oluşumuna katkıda bulunur.
12. Memeli hayvanlarda adet cervical omur bulunur.

